



**1° Congresso Nazionale**  
Firenze  
25-26 Febbraio  
2025

Centro Congressi  
Hotel Albani

[www.im24network.it](http://www.im24network.it)



Infermieri di  
Malattie Infettive  
Ente del Terzo Settore



**HEADING FOR THE FUTURE**

# DALLE LESIONI CUTANEE ALL'INNESTO AUTOLOGO

## Presentazione di un caso clinico

Simone Crespi  
Infermiere, Wound Care Specialist

Sistema Socio Sanitario  
  Regione  
Lombardia  
ASST Valle Olona

S.C. Malattie Infettive  
ASST Valle Olona – Presidio di Busto Arsizio (VA)

## Caso clinico di GIOVANNI, 55 anni

- HIV+ noto dal 2006 (stadio CDC C3) in terapia antiretrovirale in buon compenso immunovirologico
- pregressa infezione da HAV
- pregressa TBC polmonare
- terapia con IPP per ulcera giunzionale in esofagite
- ernioalloplastica per ernia ombelicale incarcerata

**17 Gennaio 2024** comparsa di febbre e faringodinia

**20 Gennaio** ricovero presso U.O. RIANIMAZIONE per shock settico con polmonite bilaterale, pielonefrite sinistra, quadro di IRA e lesioni cutanee

Terapia:

- supporto ventilatorio
- supporto aminico
- emofiltrazione
- terapia antiaritmica
- integrazione con GRC, pool piastrinici, albumina, antitrombina III e NPT

Isolamento *E. Coli* multisensibile su sangue ed urine

Negatività per: Legionella, Mycoplasma, Pneumococco, RSV, Influenza A e B, SARS-CoV-2, CMV, BK, endocardite infettiva, tampone rettale per MDRO

Evoluzione clinica delle lesioni:



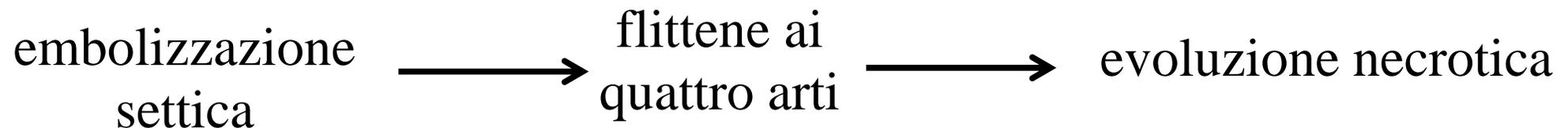

## OBIETTIVI TERAPEUTICI

- rimozione tessuto necrotico
- promozione rigenerazione tissutale
- contenzione di possibili sovrainfezioni
- preparazione del letto della ferita ad innesto cutaneo



## INTERVENTI EFFETTUATI

- promozione autolisi
- escariectomie (in sala operatoria)
- applicazione NPWT
- medicazioni avanzate





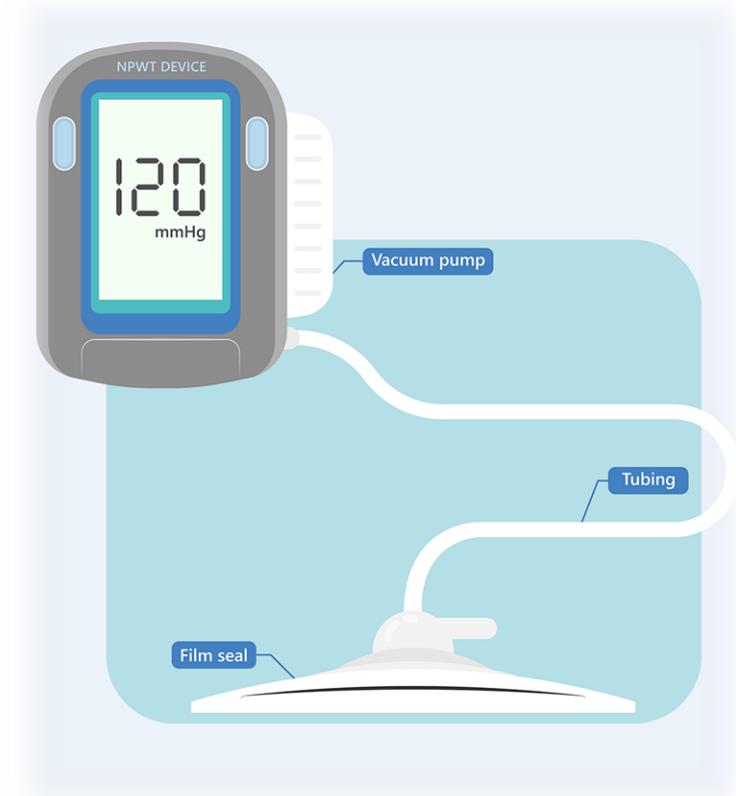

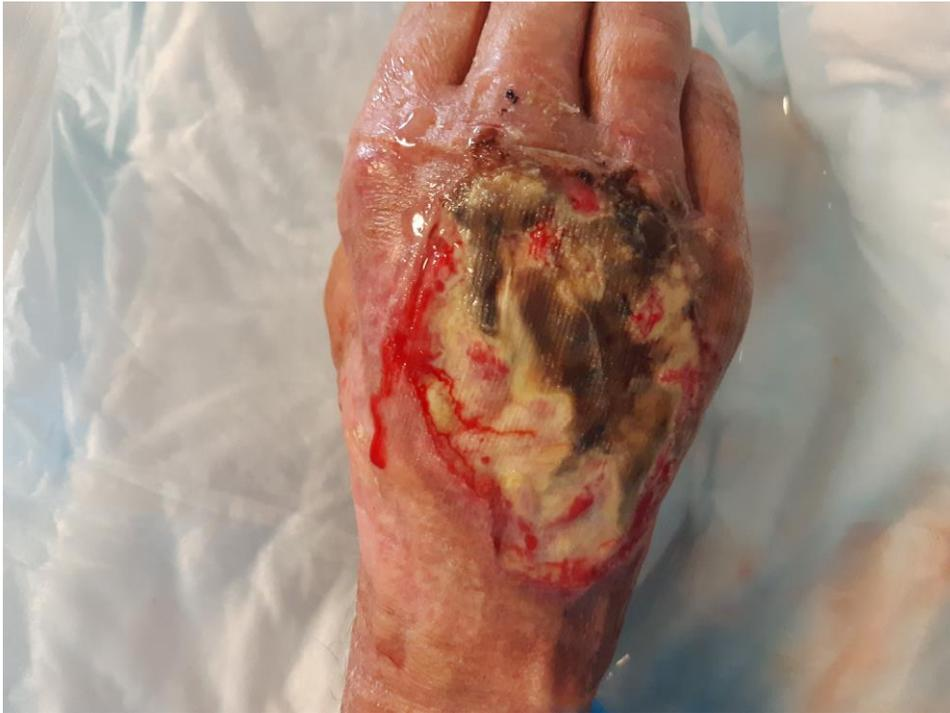

04 Marzo 2024

Prima registrazione  
fotografica



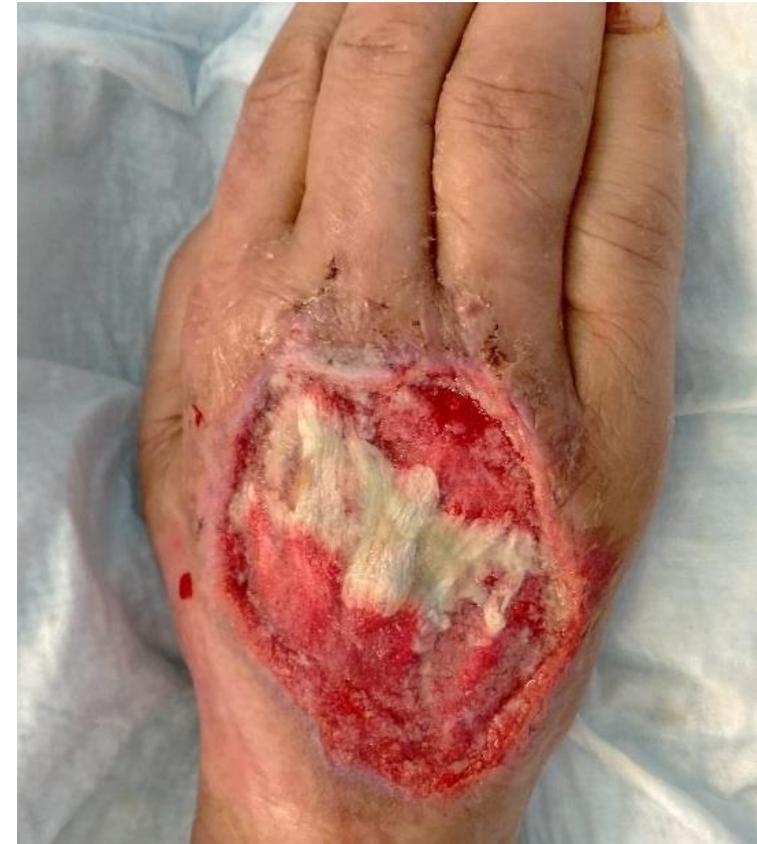

11 Marzo 2024

Post escariectomia e  
posizionamento NPWT



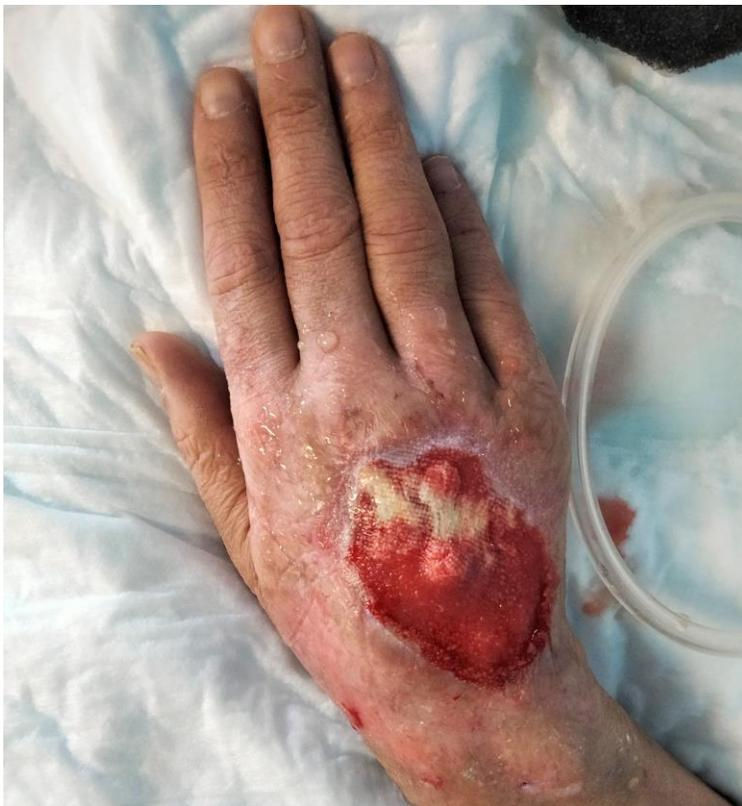

12 Aprile 2024

Rimozione NPWT



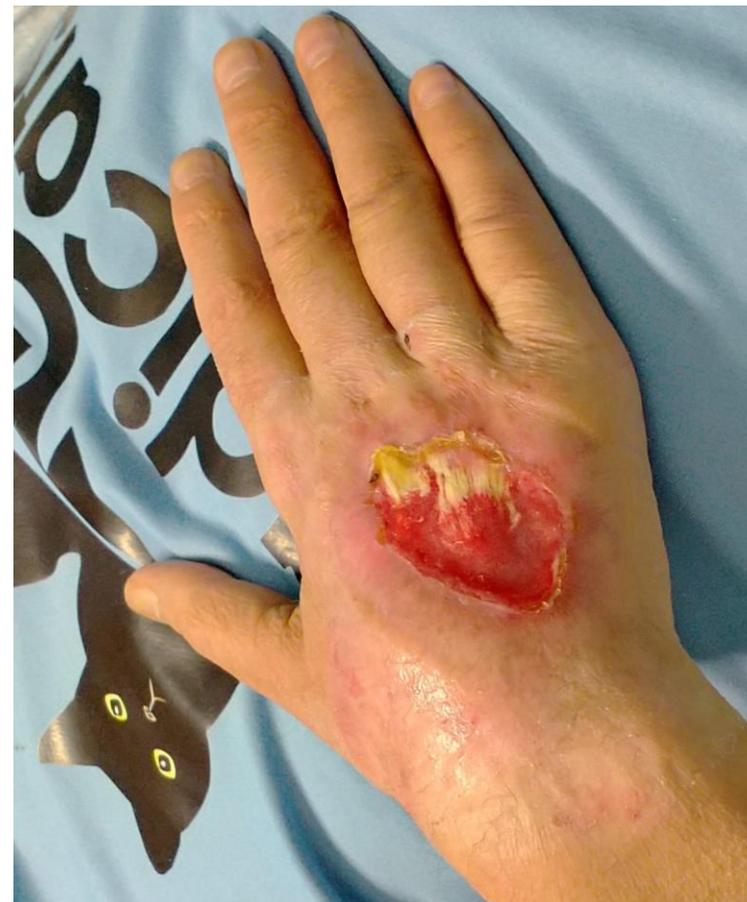

01 Maggio 2024

Giorno prima  
della dimissione



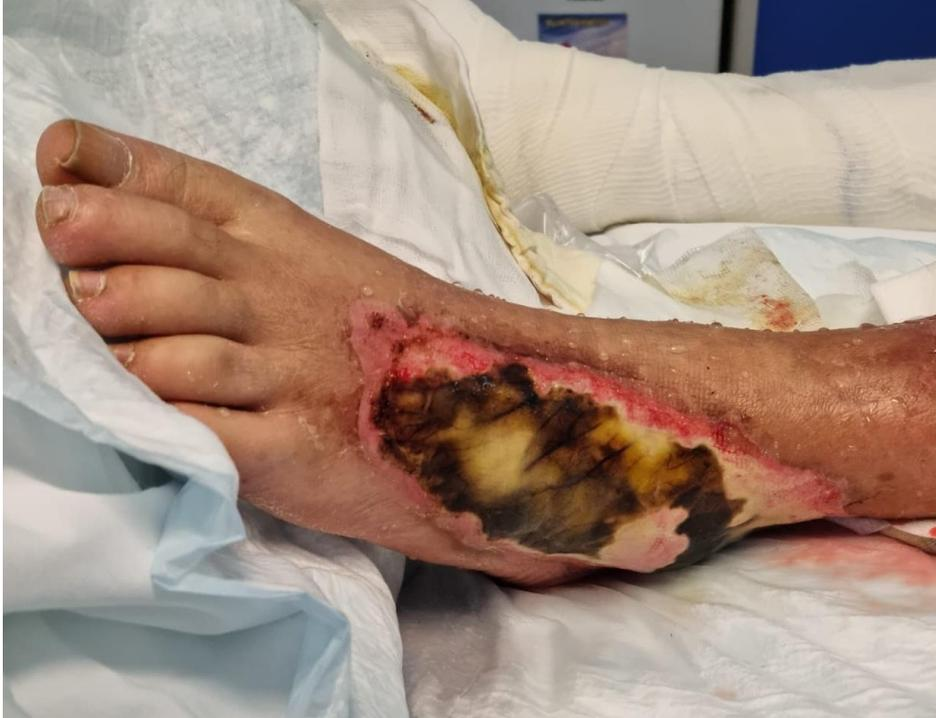

17 Febbraio 2024

Prima registrazione  
fotografica



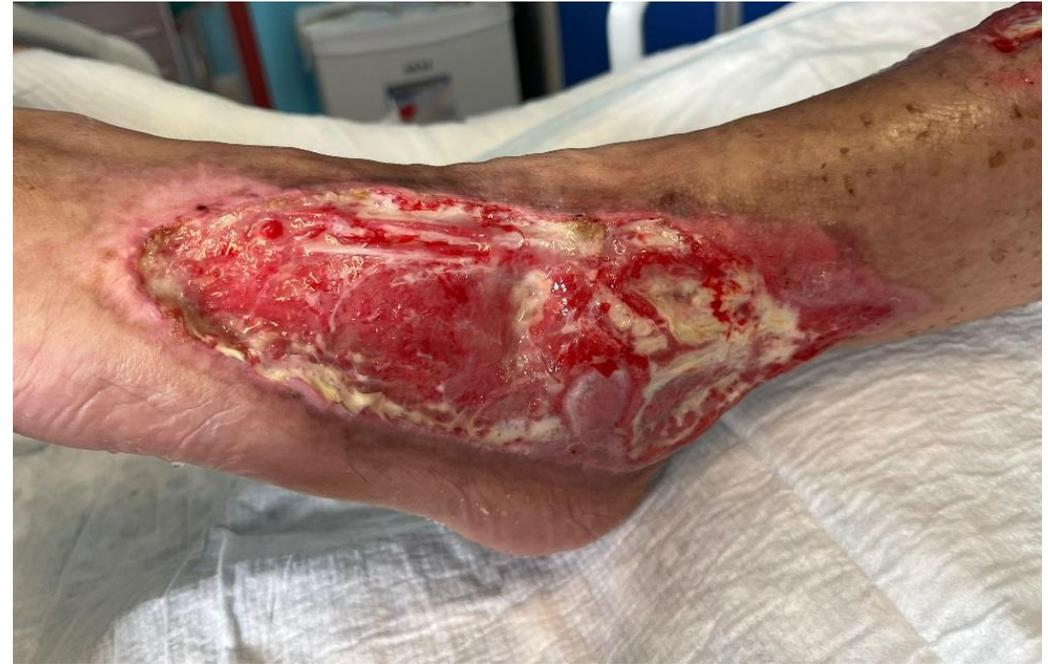

13 Marzo 2024

Post escariectomia e  
posizionamento NPWT



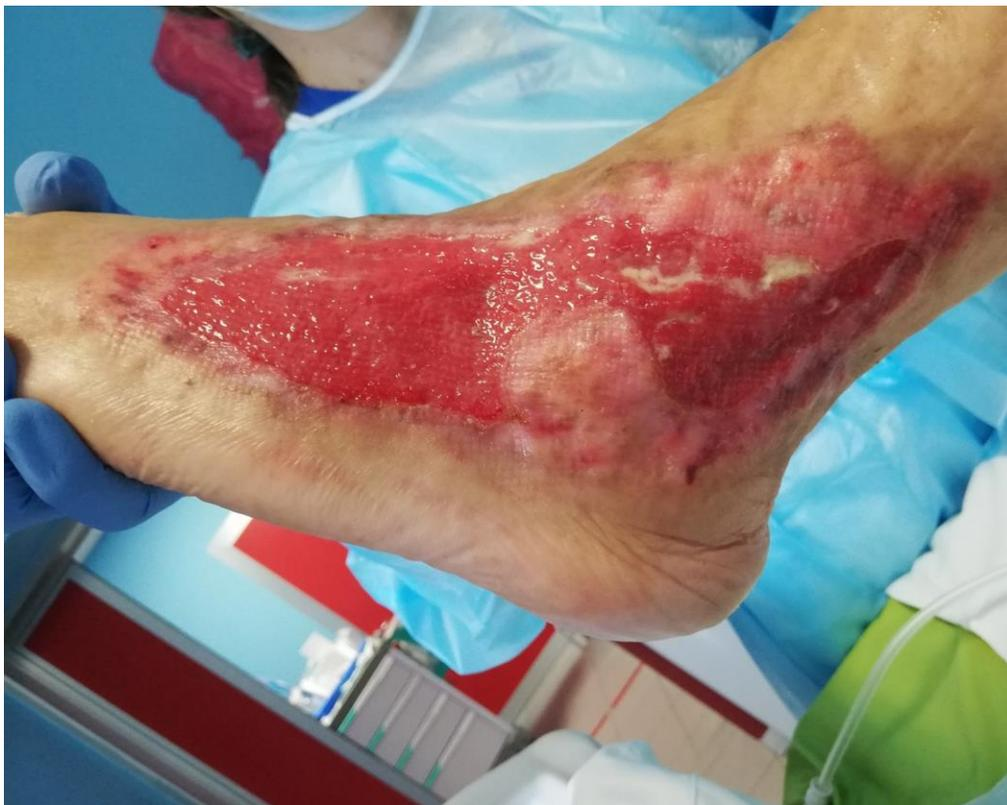

07 Aprile 2024

Rimozione NPWT



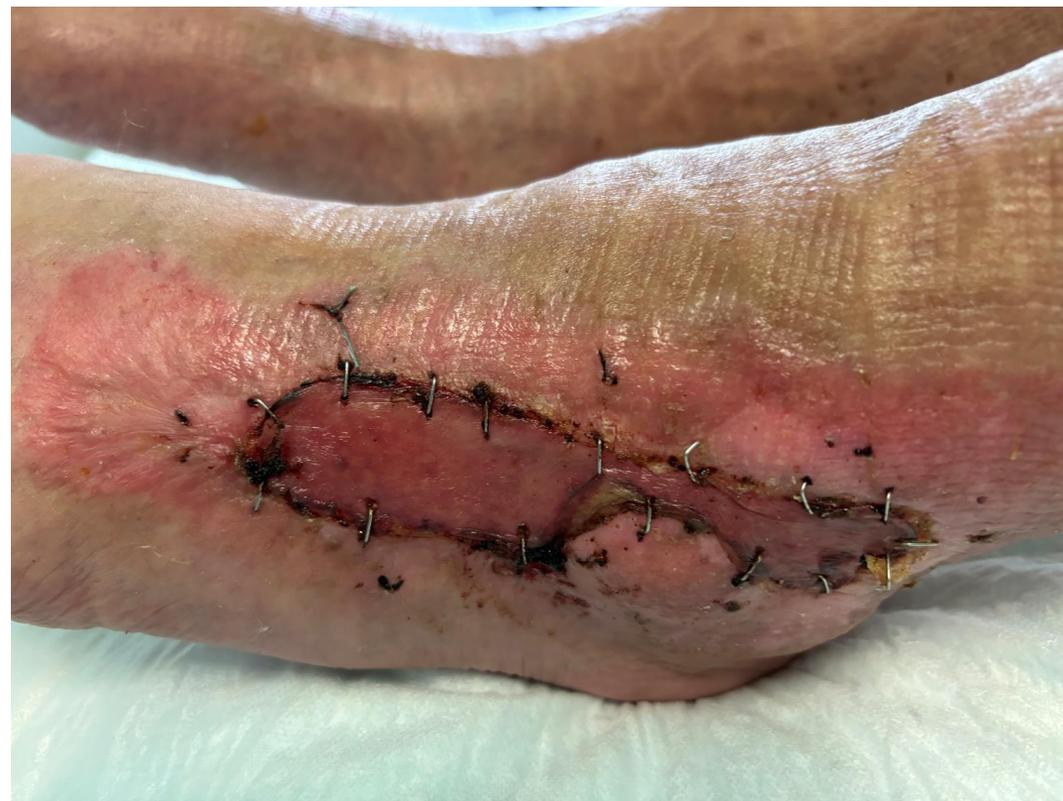

14 Maggio 2024

Applicazione di  
innesto cutaneo



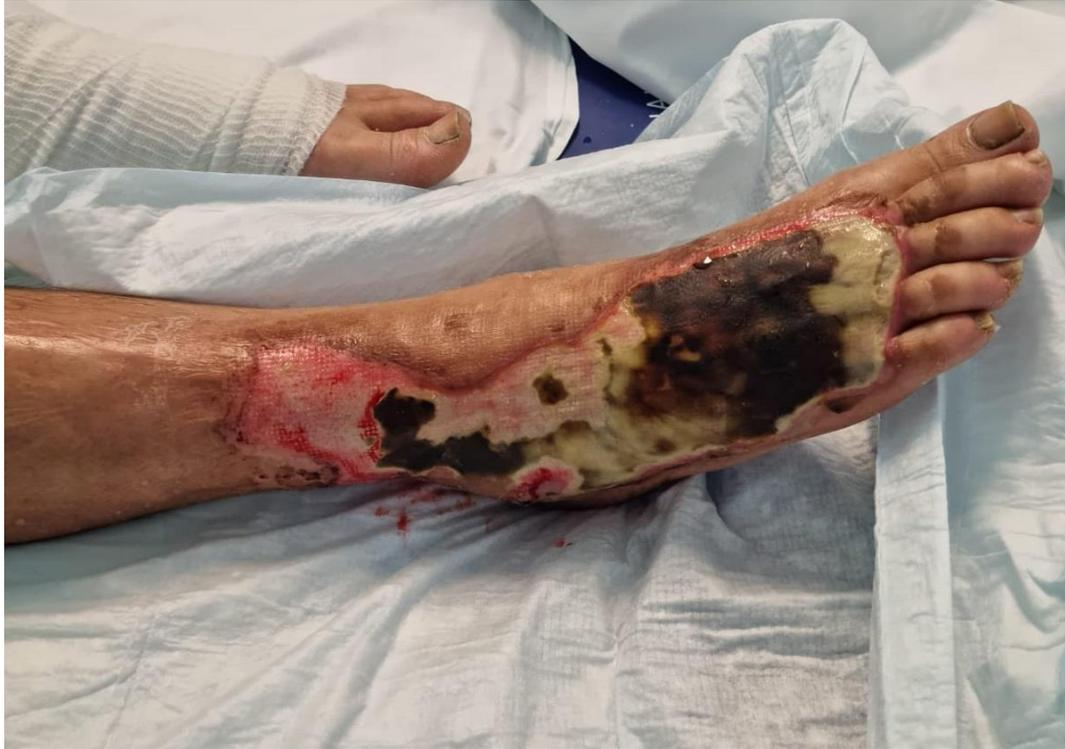

17 Febbraio 2024

Prima registrazione  
fotografica



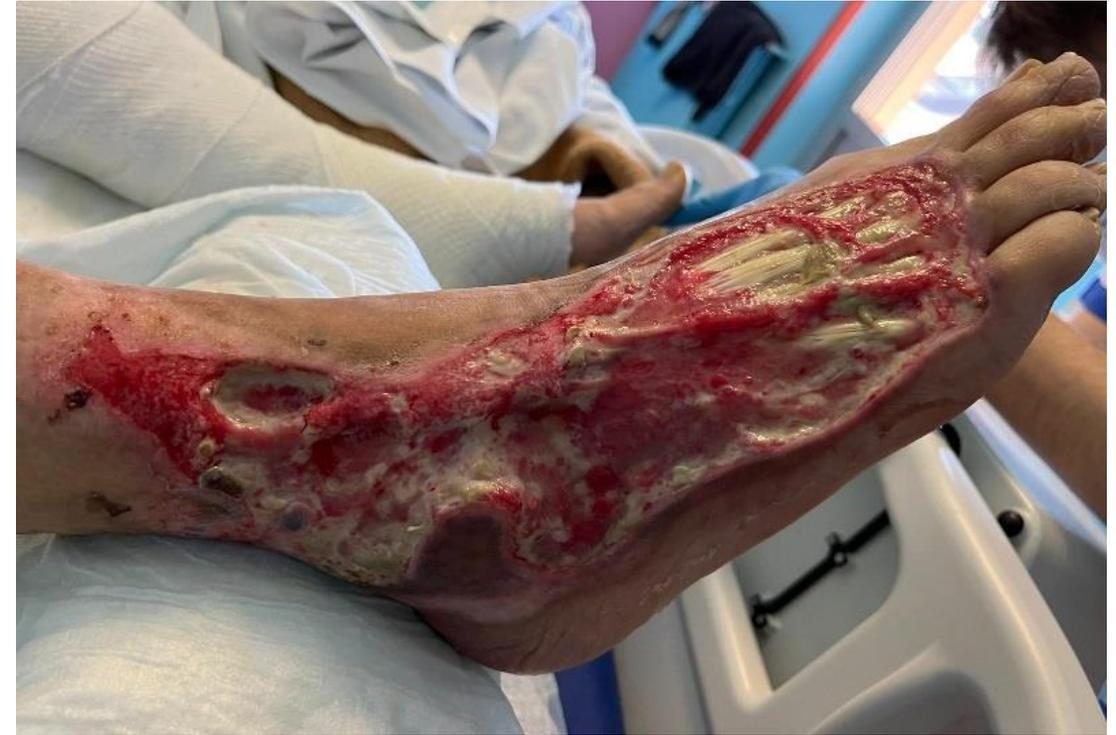

13 Marzo 2024

Post escariectomia e  
posizionamento NPWT



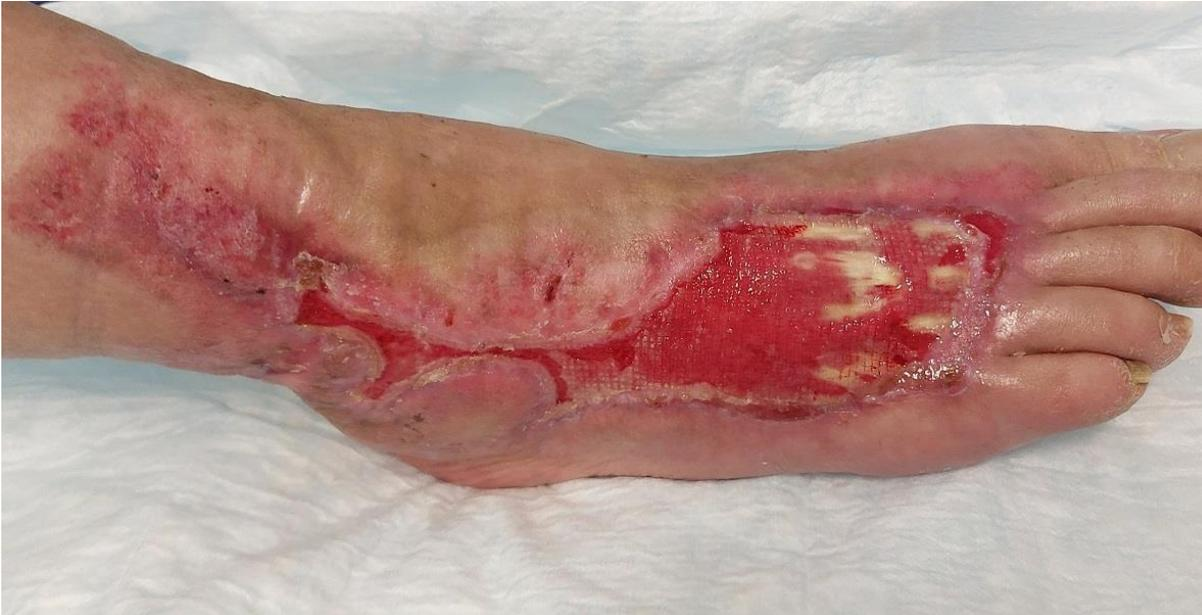

22 Aprile 2024

Rimozione NPWT



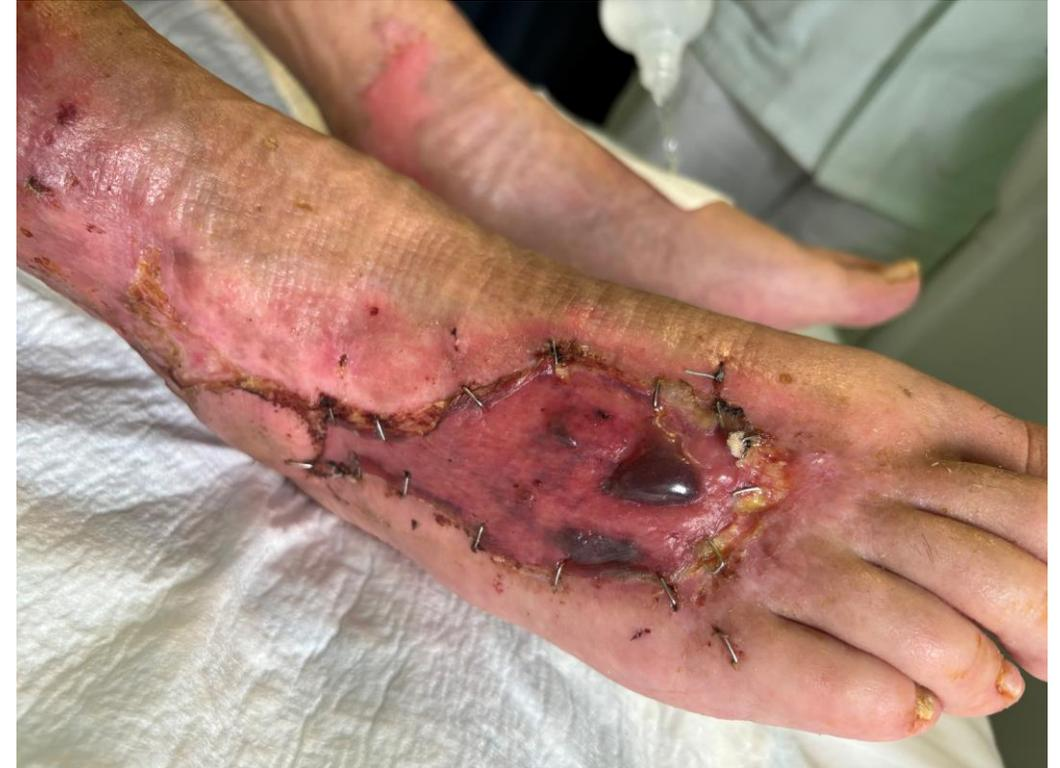

14 Maggio 2024

Applicazione di  
innesto cutaneo



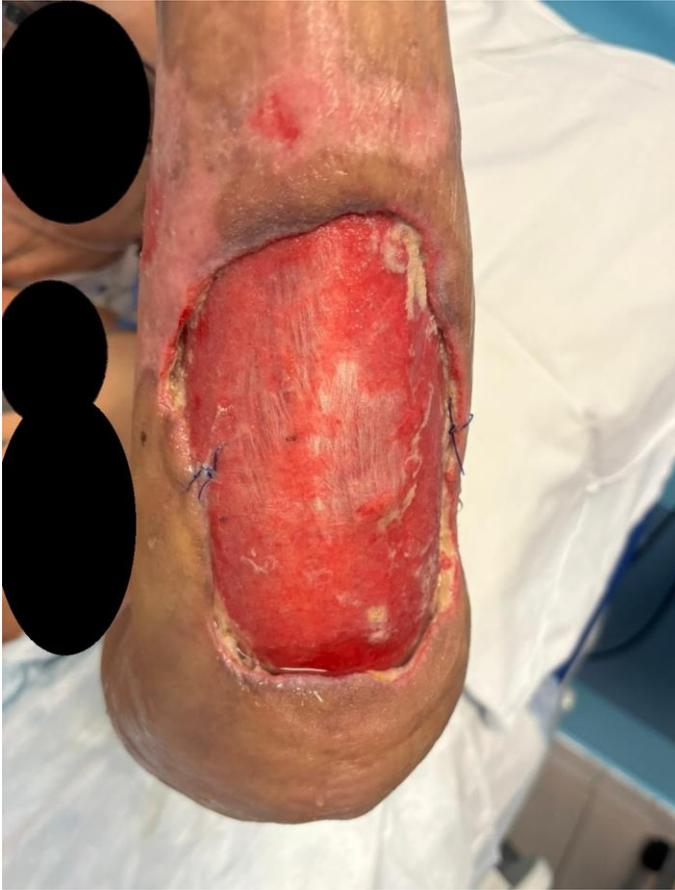

26 Febbraio 2024

Post escariectomia e  
posizionamento NPWT



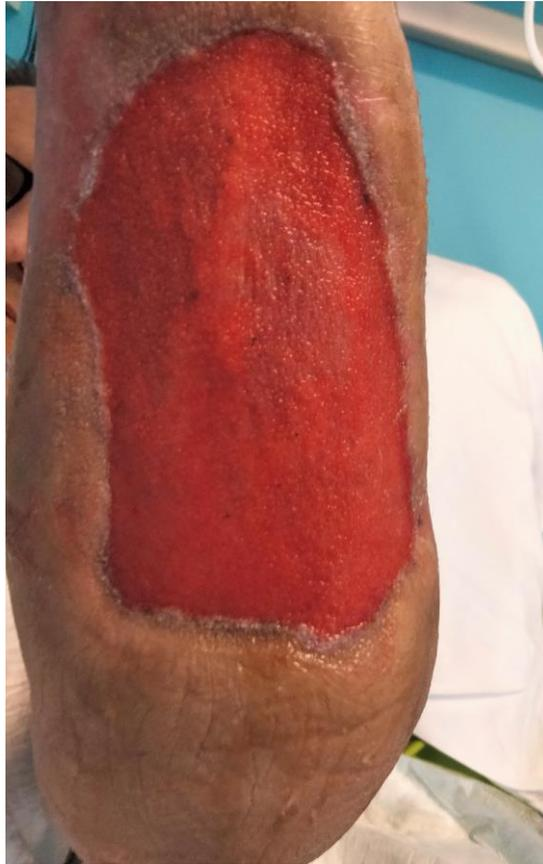

22 Aprile 2024

Rimozione NPWT



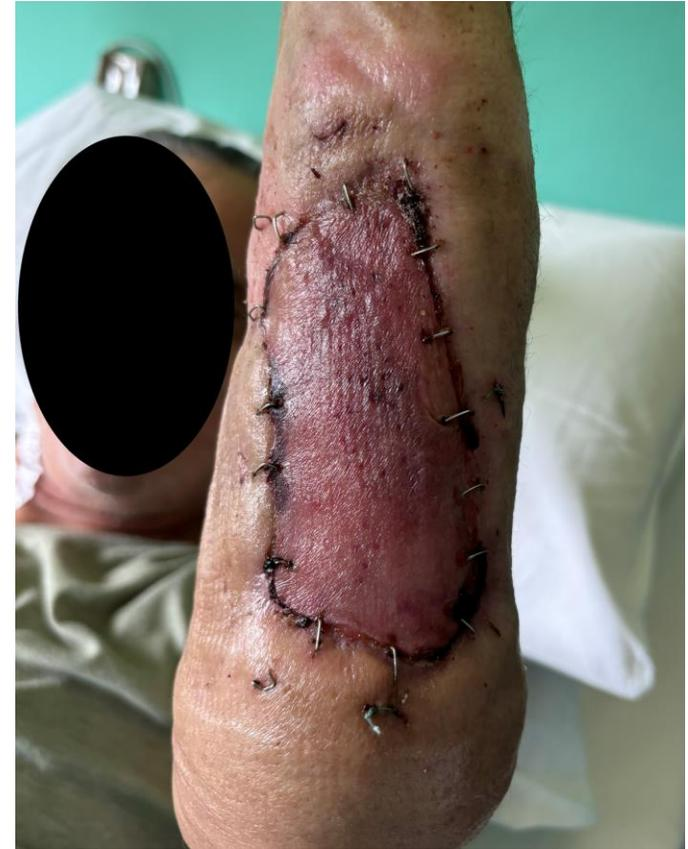

14 Maggio 2024

Applicazione di  
innesto cutaneo

Tempo stimato totale impiegato per le medicazioni durante la degenza,  
pari a 47 ore e 15 minuti



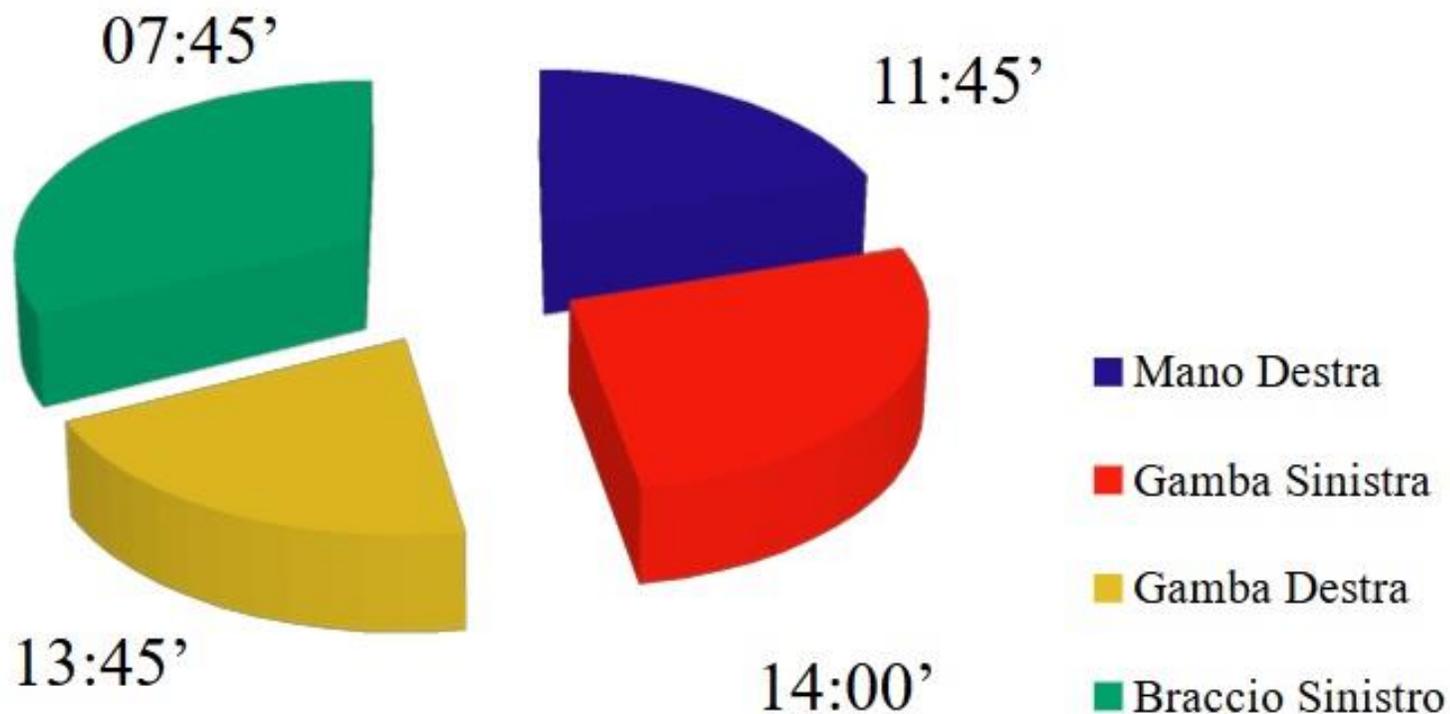

## Tempo posizionamento NPWT rispetto al ricovero



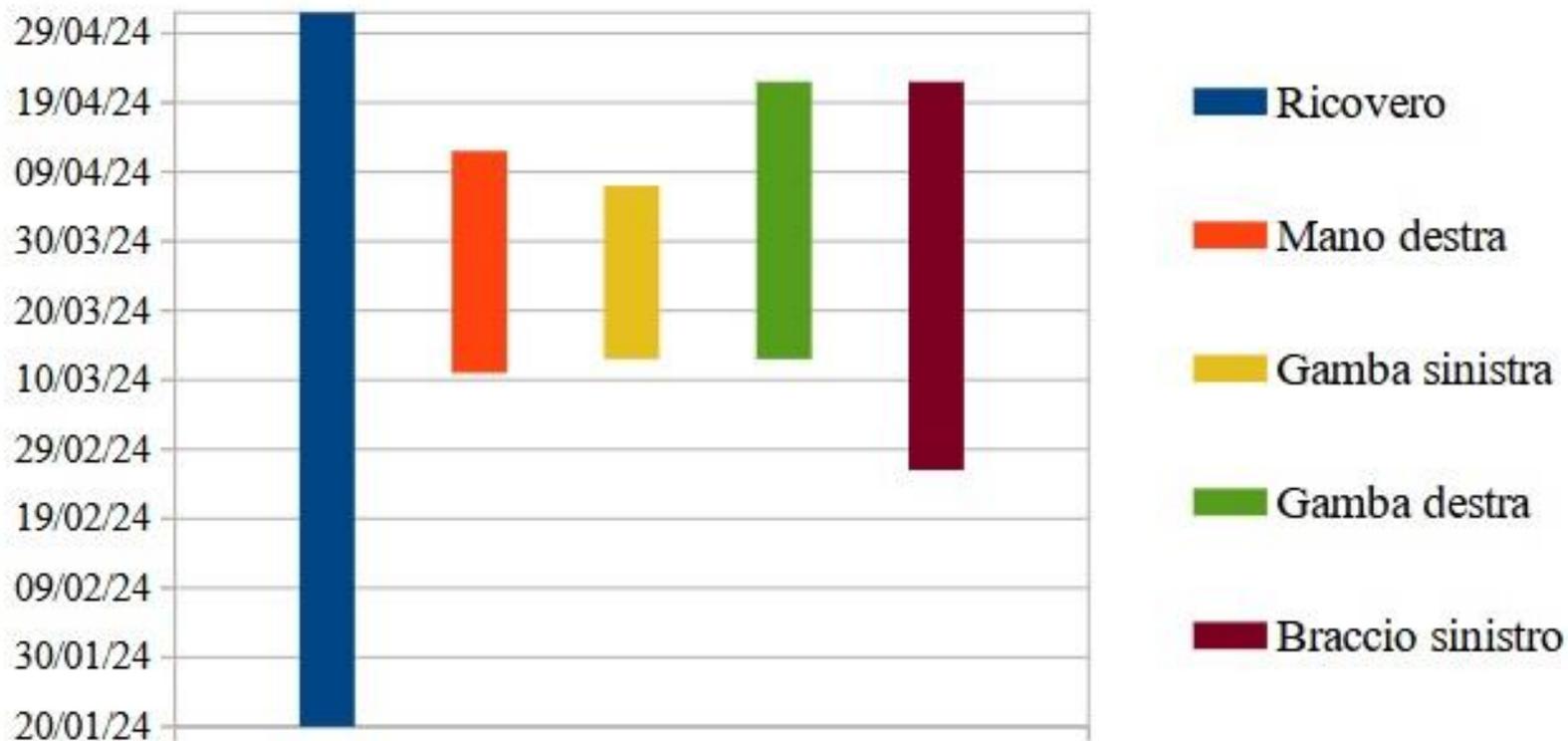

## Chi è stato coinvolto in questo percorso di cura?

- Infermiere
- Infettivologo
- Chirurgo Vascolare
- Chirurgo Ortopedico
- Chirurgo Plastico
- Fisioterapista
- Dietista
- Dermatologo

**MULTIDISCIPLINARIETA'**





**1° Congresso Nazionale**

**Firenze**  
**25-26 Febbraio**  
**2025**

Centro Congressi  
Hotel Albani

[www.im24network.it](http://www.im24network.it)

**HEADING FOR THE FUTURE**

**GRAZIE PER L'ATTENZIONE!**

Dalle lesioni cutanee all'innesto autologo  
Presentazione di un caso clinico

Autori:

**N. Bettin, A. Biassoni, P. Ankrah, G. Sorbello, M. Firelli, S. Rumbo, C. Crincoli, M. Mazzocco, C. Falcinella, S. Crespi**